



Nº OS: **9745**

Paciente: **CAMPOS DO JORDAO GD BENJAMIM - 978101082333448 - RG/SPX/20/09161**

Data: **06/01/2022**

Espécie: **CANINA**

Raça: **SÃO BERNARDO (PELO CURTO)**

Sexo: **M**

Idade: **03/04/2020**

Responsável: **ROGERIO RODRIGUES**

Med. Vet. Solicitante: **Gilberto Baba**

Clínica: **Clinica Vet.Mundo Animal**

EXAME RADIOGRÁFICO DE TELERRADIOLOGIA

Região radiografada: Articulação úmero-rádio-ulnar e coxofemoral bilateral

Incidência: Ventrodorsal

Laudo:

- Articulação coxofemoral direita e esquerda congruente. Cabeça femoral arredondada e inserida adequadamente em fossa acetabular. Fossa acetabular regular. Colo femoral delgado e regular. Ângulo acetabular, segundo Norberg, de aproximadamente 105°. Aspectos radiográficos compatíveis com articulações normais (Grau A / H.D.-).

- Articulação úmero-rádio-ulnar direita e esquerda congruente. Superfícies articulares preservadas. Ausência de sinais de doença articular degenerativa. Aspectos radiográficos compatíveis com articulações normais (Grau 0 / E.D.-).

Obs.: Imagens recebidas para avaliação à distância. As projeções realizadas, bem como a qualidade técnica das imagens durante a realização do exame, são de responsabilidade do Médico Veterinário e/ou do estabelecimento solicitante.

Assinado eletronicamente por: CRMV ES-1892 Sheryl Silva Pires





Nº OS: 9745

Paciente: CAMPOS DO JORDAO GD BENJAMIM - 978101082333448 - RG/SPX/20/09161

Data: 06/01/2022

Espécie: CANINA

Raça: SÃO BERNARDO (PELO CURTO)

Sexo: M

Idade: 03/04/2020

Responsável: ROGERIO RODRIGUES

Med. Vet. Solicit

Clínica: Clínica V



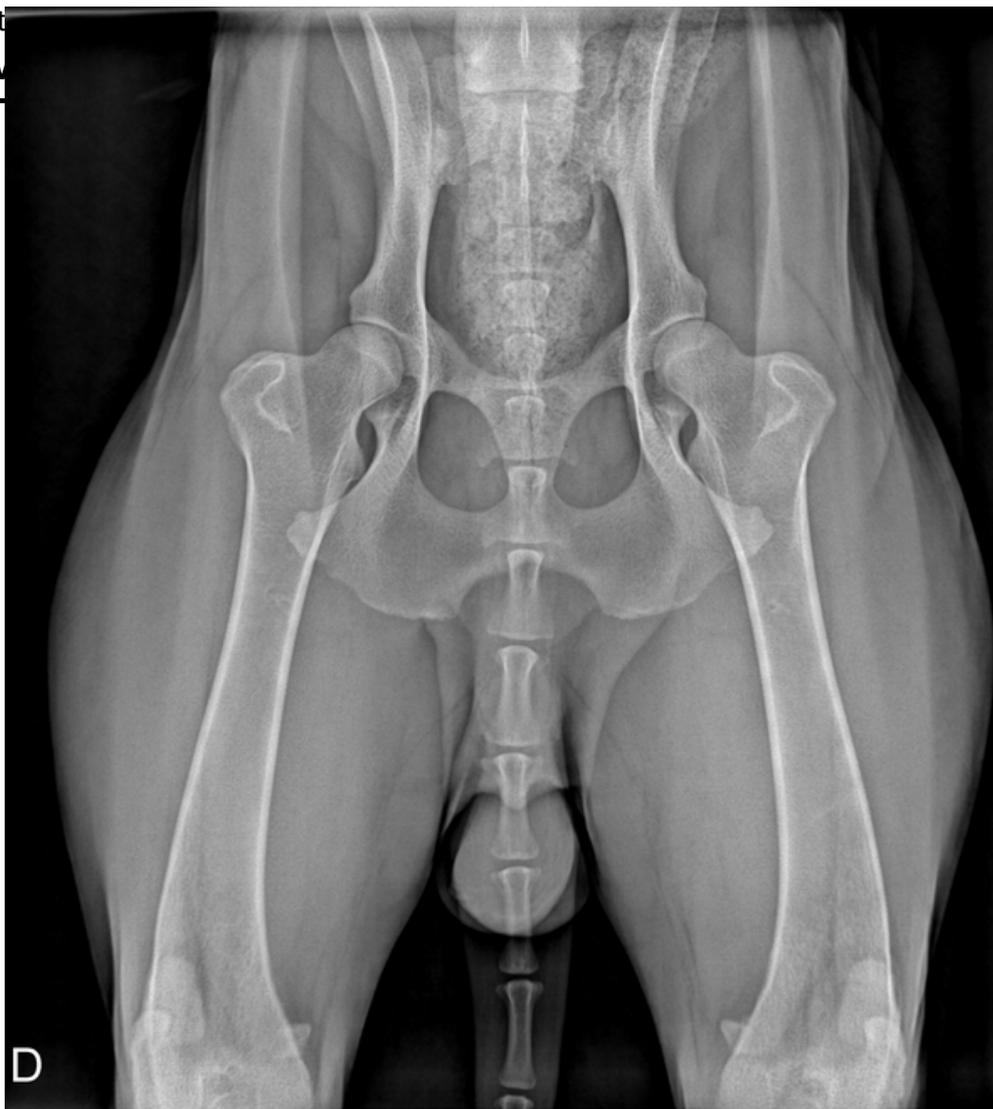

Assinado eletronicamente por: CRMV ES-1892 Sheryl Silva Pires





Nº OS: 9745

Paciente: CAMPOS DO JORDAO GD BENJAMIM - 978101082333448 - RG/SPX/20/09161

Data: 06/01/2022

Espécie: CANINA

Raça: SÃO BERNARDO (PELO CURTO)

Sexo: M

Idade: 03/04/2020

Responsável: ROGERIO RODRIGUES

Med. Vet. Solicitante: Gilberto B.

Clínica: Clinica Vet.Mundo Animal



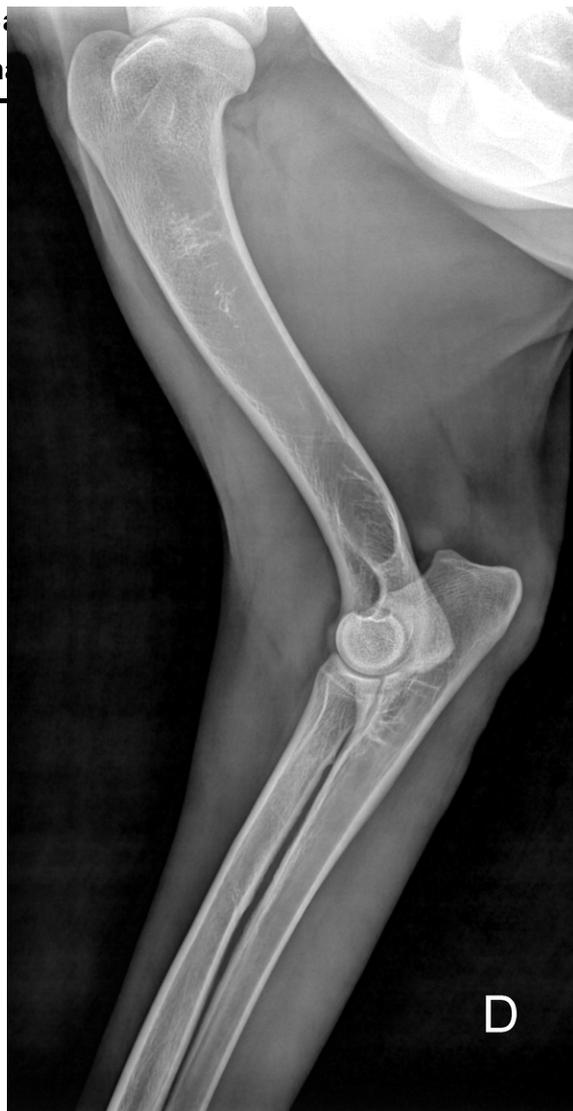

Assinado eletronicamente por: CRMV ES-1892 Sheryl Silva Pires





Nº OS: 9745

Paciente: CAMPOS DO JORDAO GD BENJAMIM - 978101082333448 - RG/SPX/20/09161

Data: 06/01/2022

Espécie: CANINA

Raça: SÃO BERNARDO (PELO CURTO)

Sexo: M

Idade: 03/04/2020

Responsável: ROGERIO RODRIGUES

Med. Vet

Clínica: C



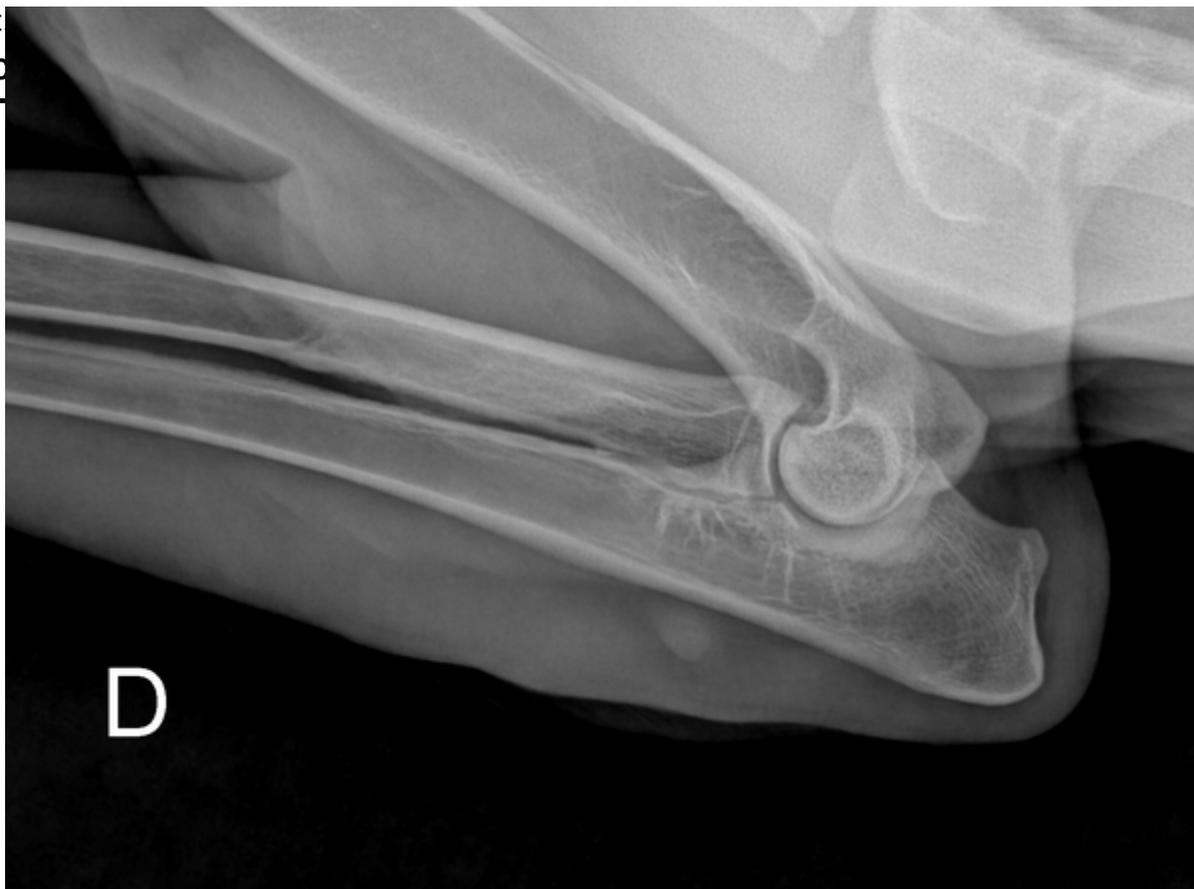

Assinado eletronicamente por: CRMV ES-1892 Sheryl Silva Pires





Nº OS: 9745

Paciente: CAMPOS DO JORDAO GD BENJAMIM - 978101082333448 - RG/SPX/20/09161

Data: 06/01/2022

Espécie: CANINA

Raça: SÃO BERNARDO (PELO CURTO)

Sexo: M

Idade: 03/04/2020

Responsável: ROGERIO RODRIGUES

Med. Vet. Solicitante:

Clínica: Clínica Ve



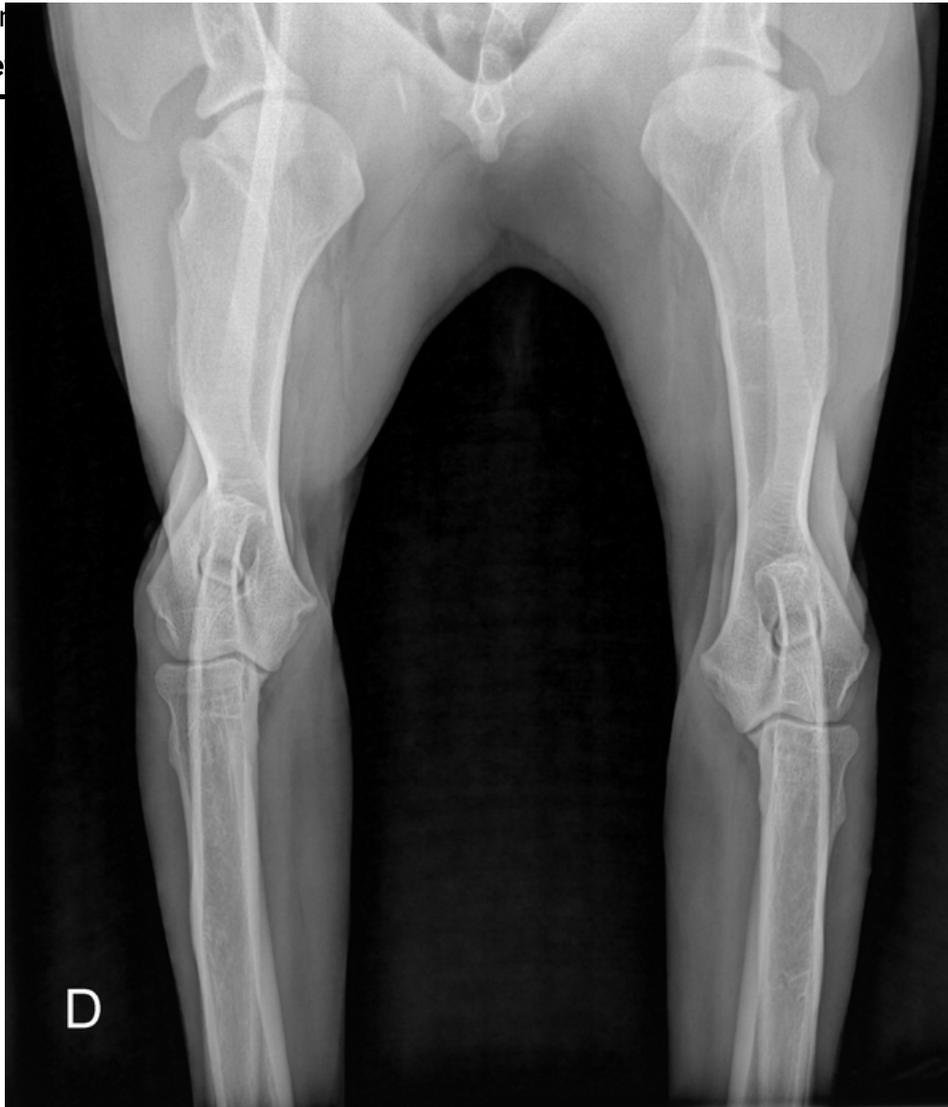

Assinado eletronicamente por: CRMV ES-1892 Sheryl Silva Pires





Nº OS: 9745

Paciente: CAMPOS DO JORDAO GD BENJAMIM - 978101082333448 - RG/SPX/20/09161

Data: 06/01/2022

Espécie: CANINA

Raça: SÃO BERNARDO (PELO CURTO)

Sexo: M

Idade: 03/04/2020

Responsável: ROGERIO RODRIGUES

Med. Vet. Solicitante: Gilberto Ba

Clínica: Clinica Vet.Mundo Anima



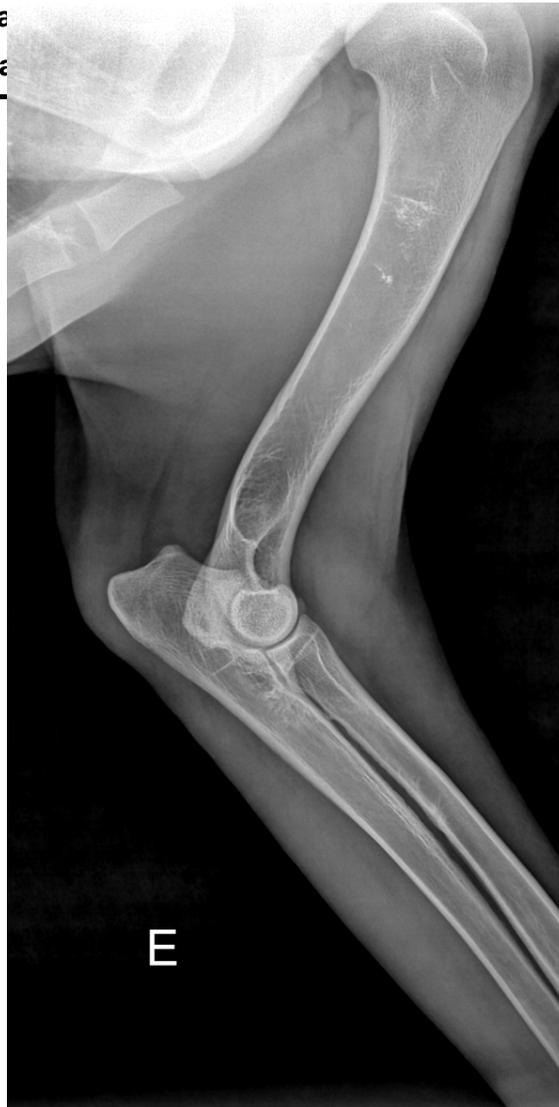

Assinado eletronicamente por: CRMV ES-1892 Sheryl Silva Pires





Nº OS: 9745

Paciente: CAMPOS DO JORDAO GD BENJAMIM - 978101082333448 - RG/SPX/20/09161

Data: 06/01/2022

Espécie: CANINA

Raça: SÃO BERNARDO (PELO CURTO)

Sexo: M

Idade: 03/04/2020

Responsável: ROGERIO RODRIGUES

Med. Vet. S

Clínica: Clin



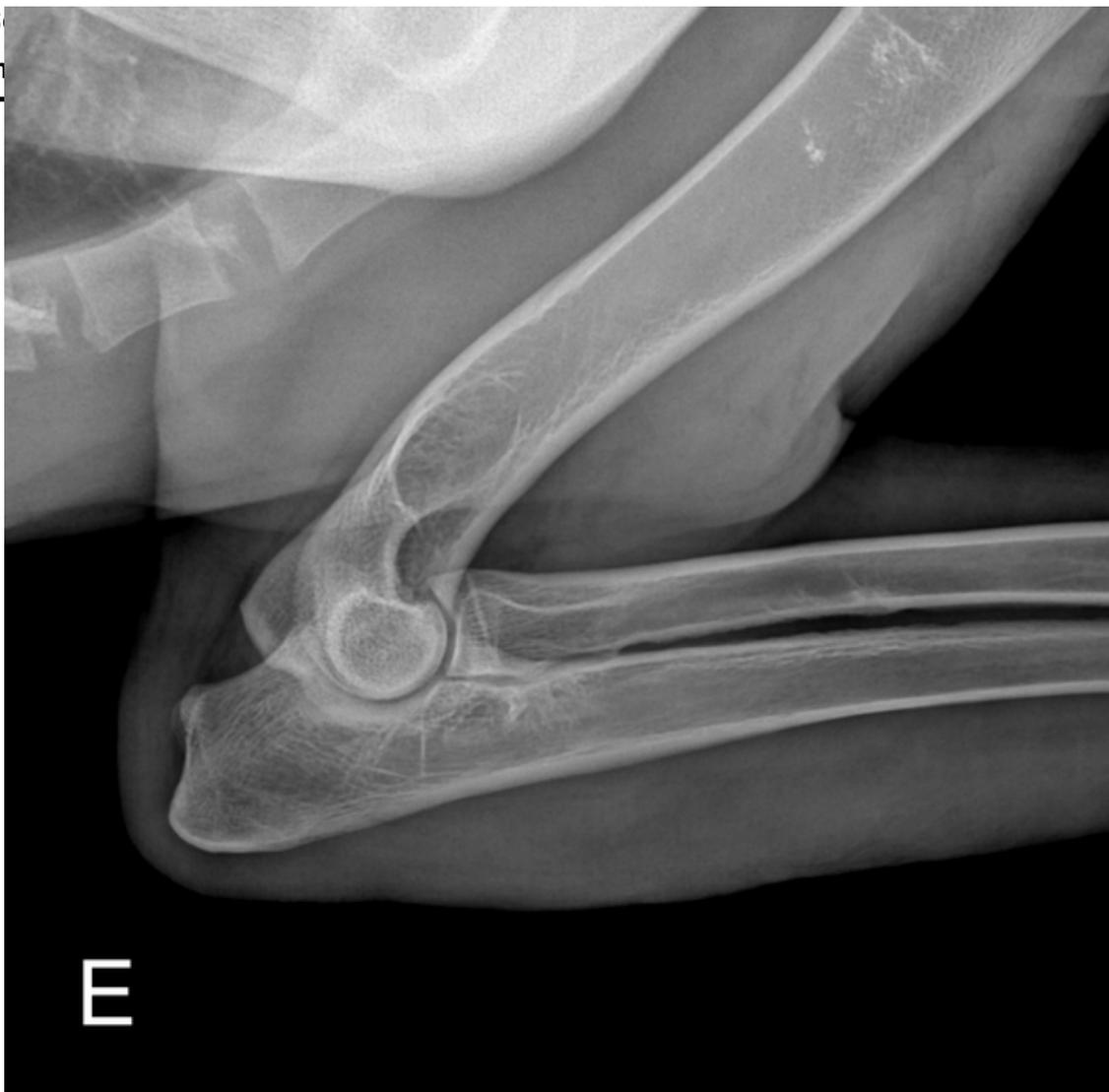

Assinado eletronicamente por: CRMV ES-1892 Sheryl Silva Pires

